

## Cas Clinique Module 13, Septembre 2004

Mme G..., 62 ans, présente depuis 3 mois des douleurs de l'épaule gauche, insomniantes depuis 15 jours, malgré du Diantalvic\*.

A l'examen clinique, l'épaule est peu limitée et la fosse sous épineuse est exquisément douloureuse. L'examen clinique est par ailleurs normal.

VS : 28, CRP : 10, NFS, TGO, TGP, Calcémie, créatininémie : normales. Labstix : Sang +++, protéines -, leucocytes -.

Mme G a eu une cholécystectomie, il y a 5 ans et une intervention pour nodule froid bénin de la thyroïde, il y a 10 ans. Elle a eu une mammographie et un frottis, il y a 6 mois : normaux.

### Questions :

- 1) Décrivez les lésions radiographiques et tomodynamométriques :



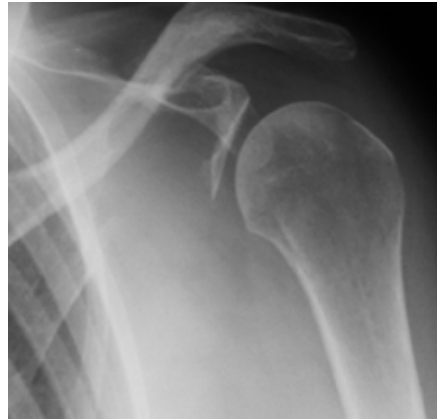

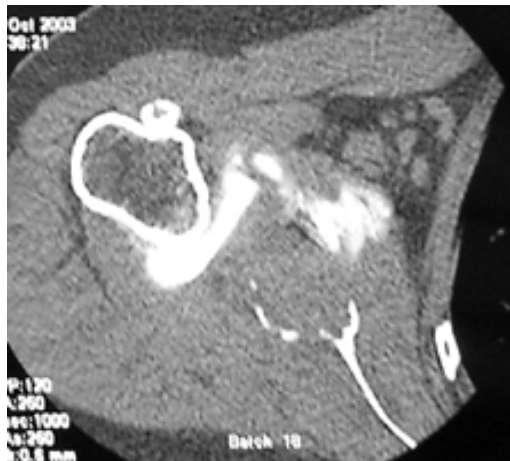

- 2) Quels diagnostics évoquez-vous ?
- 3) Quel peut être le lien entre cette lésion et les anomalies urinaires ?
- 4) Quels autres examens complémentaires allez-vous demander ?
- 5) Outre les antalgiques, quel traitement pourra soulager cette malade ?