

Le jeune Patrick, 13 ans, sans antécédent, est amené aux urgences par sa maman. Il présente une douleur à point de départ péri ombilical qui a migré en fosse iliaque droite par la suite. Il est fébrile à 38°2, la CRP est à 56 et les leucocytes à 15000.

L'examen retrouve une défense au point de Mc Burney ainsi qu'une douleur à la décompression.

Vous suspectez une appendicite aigue.

1. Quelle est la principale anomalie visible sur ce cliché ? Quelle valeur diagnostique possède cette anomalie radiologique dans ce contexte ?
2. Y a-t-il lieu de prescrire un autre examen d'imagerie. Justifier.



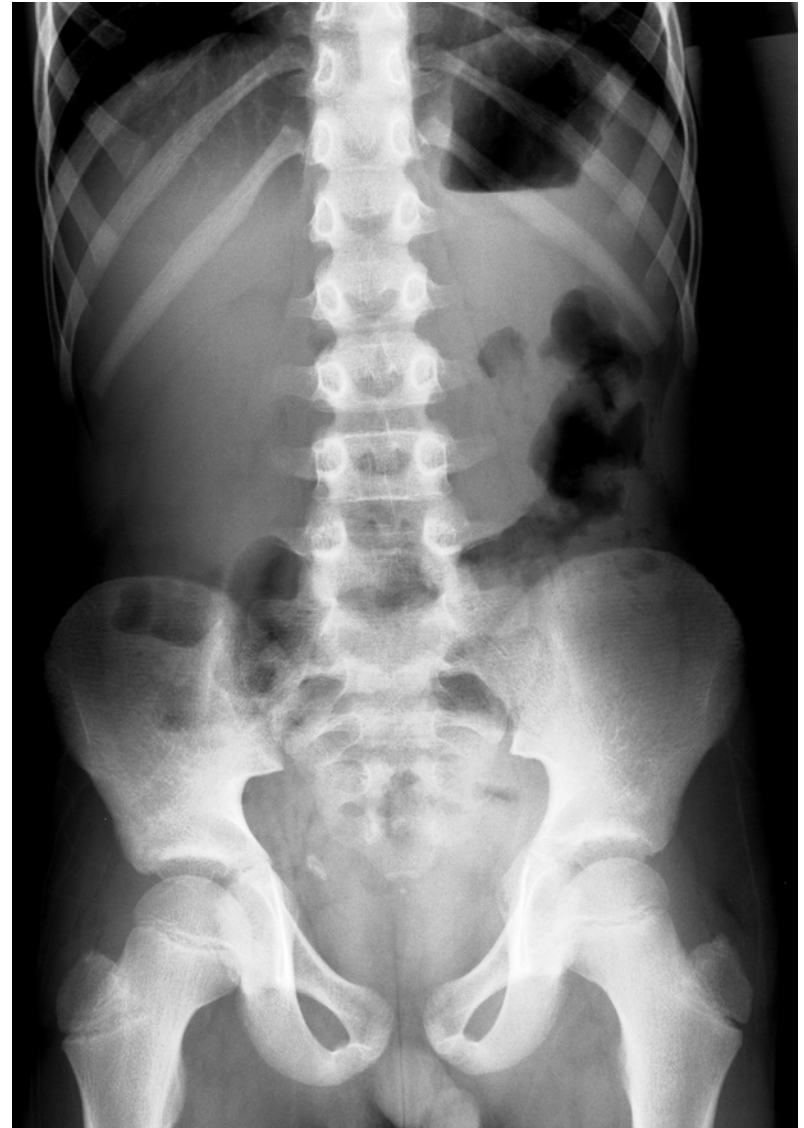

3. à J10 de l'appendicectomie il présente douleur abdominale croissante associé à une fièvre à 39°. Le toucher rectal est très douloureux. Compléter les légende

