

Mme Y., 61 ans, présente un arrêt progressif du transit puis des nausées et vomissements.

Depuis 2 mois, Mme Y. se plaint d'asthénie, de douleurs de la fosse iliaque gauche et de troubles du transit à type d'alternance diarrhée - constipation.

A l'examen clinique, il existe un météorisme abdominal, l'ampoule rectale est vide au TR et des traces de sang sont retrouvées sur le gantier.

Les examens biologiques retrouve une anémie microcytaire et une déshydratation extra cellulaire.

1. Décrivez l'ASP.
2. Quel examen d'imagerie demandez vous après l'ASP? Dans quel(s) but(s) ?
3. Cet examen met en évidence une occlusion colique en amont d'une sténose d'allure carcinomateuse. Quel examen para clinique établira le diagnostic positif de certitude ?
4. Quel est le bilan radiologique d'extension d'une tumeur colique ?



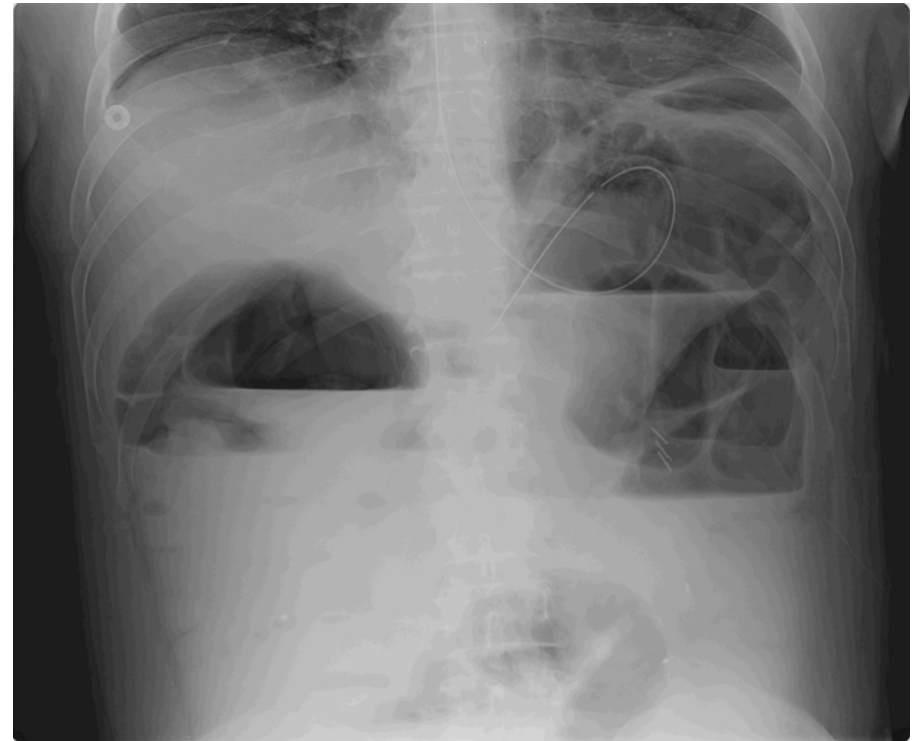

5. Complétez les légendes. Que pensez vous de l'aspect du foie ?



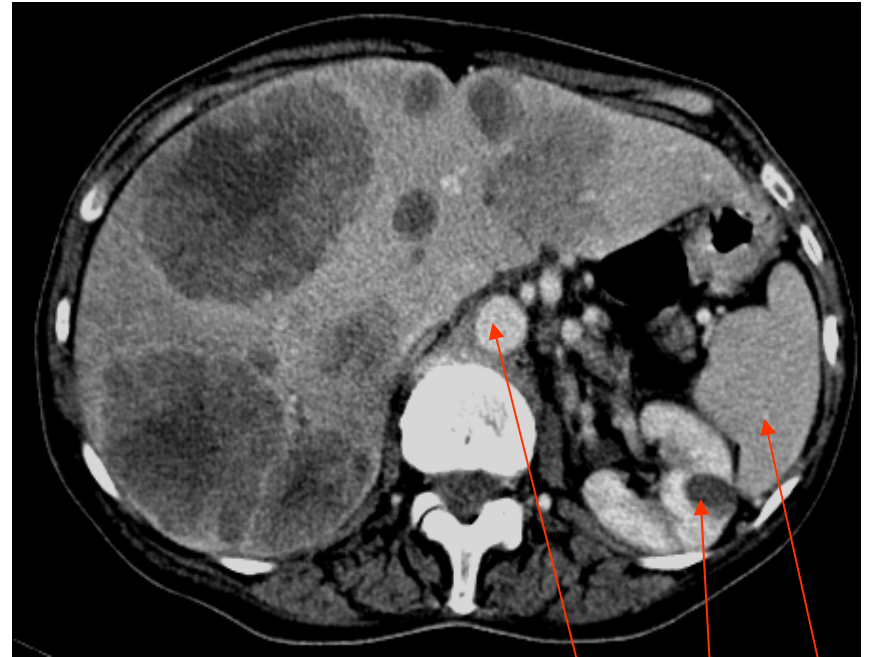

A
B
C