

Mme X, 30 ans est transférée au déchocage par le SAMU pour prise en charge d'un accident de la voie publique, 2 roues (elle) contre 4 roues. Elle a déjà bénéficié d'un remplissage vasculaire, elle a été intubée sur les lieux de l'accident et présente de multiples contusions. L'abdomen est tendu, les flancs sont mat à la percussion.

1. Quel(s) examen(s) d'imagerie doit on réaliser. Sous quelle(s) condition(s) ?
2. Quelle est la principale anomalie visible sur ce scanner ?
3. Quelle est l'alternative à la chirurgie classique dans ce cas ?



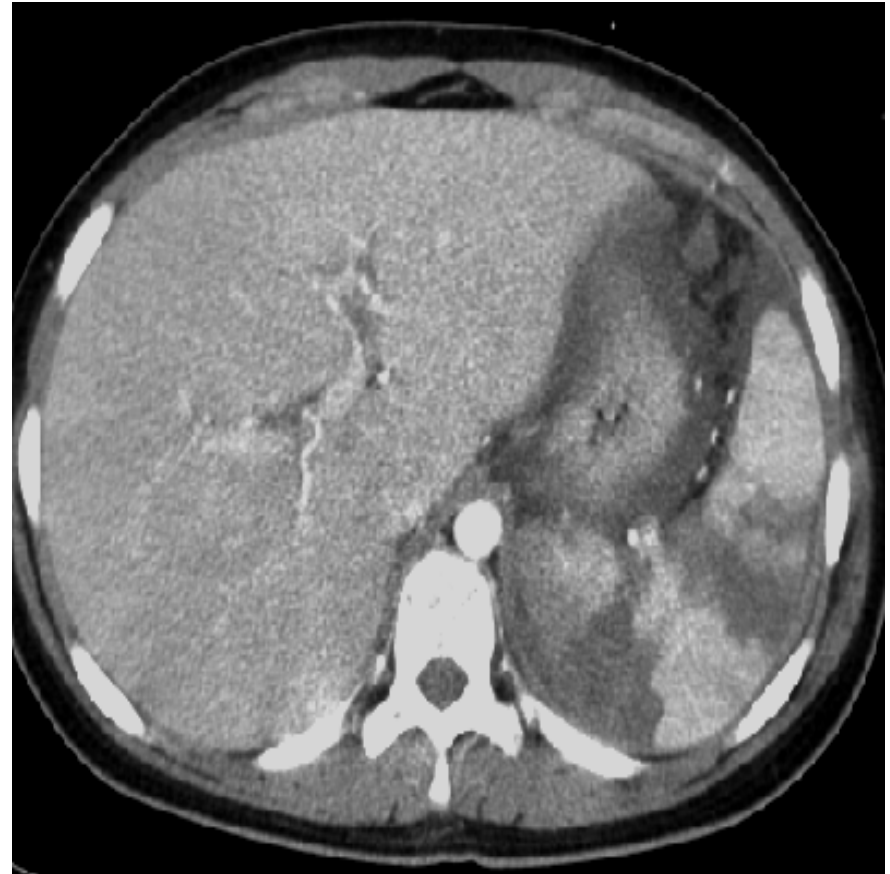

4. La lésion visible sur ce scanner doit faire rechercher une complication spécifique. Laquelle et quel geste est alors contre indiqué ?

