

ASPECT OTOSCOPIQUE DES OTITES MOYENNES AIGUES



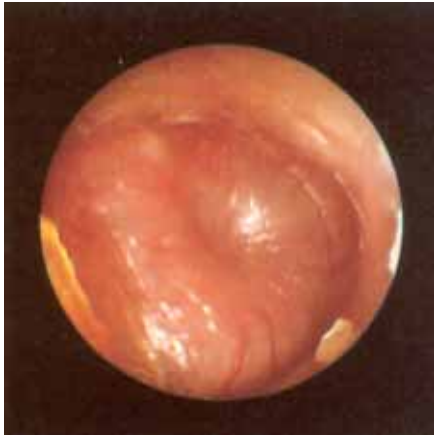

Otite moyenne aiguë collectée



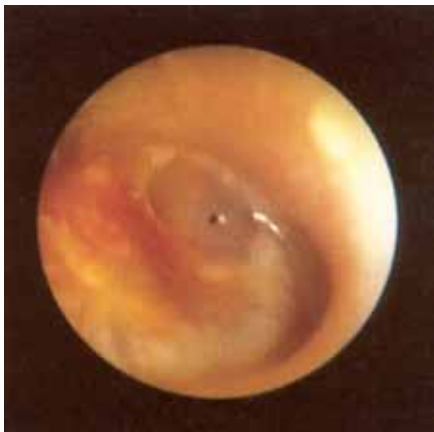

Otite moyenne aiguë perforée



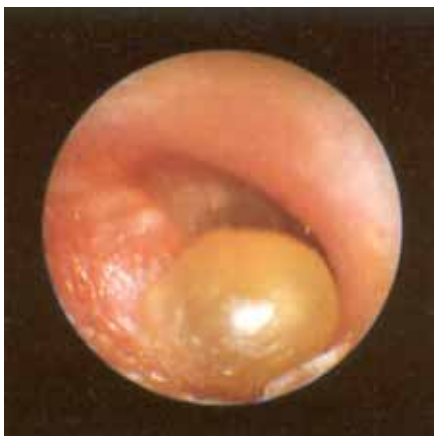

Otite phlycténulaire

